

MANGUERA

ponsal GN



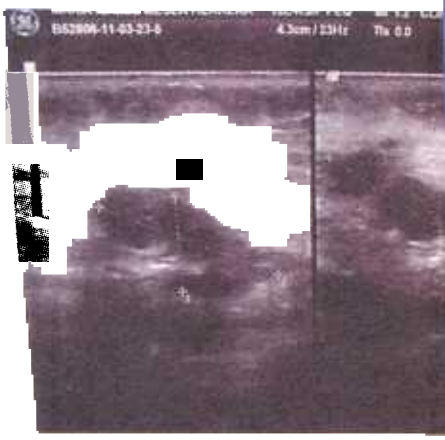

E: DC 2.00cm
 F: DC 3.00cm
 ID: 2.00cm
 Vol: 4.00cm³

María Isabel Mesén Herrera es el vivo ejemplo del desastre que se vive en los quirófanos del hospital San Juan de Dios.

En noviembre fue operada de piedras en la vesícula pero le dejaron un pedazo de manguera dentro. El dolor después de la intervención fue la voz de alerta.

“Esto me genera muchísimas molestias cuando me agacho. La verdad esto me parece un gran descuido por parte de los doctores”, aseguró el pasado martes.

A pesar de que regresó al centro médico para que la revisaran, solo le recetaron unas pastillas.

Fue gracias a un ultrasonido que se hizo en una clínica privada de Puriscal (cantón donde vive), que esta ama de casa de 67 años se percató de lo que suce-

pe en mano llegó al CAIS alc idad y de ahí la pasaron encia al San Juan. Esta-

ue

Plata para arreglos. Dada la situación de emergencia que enfrent

del San aoría General de a Repúbli autorizó ayer laja del Se o que remode ala: ugiá mediant

odi

Mauricio Segura R.
 MEDICO RADIOLOG

MARIA ISABEL MESEN HERRERA
 ESTUDIO REALIZADO: US TEJIDOS Blandos
 FECHA: 23-3-2011

Se practi
 hipocostu
 planante quirurgica coleccion la cual mide
 cual presenta en su interior imagen ecogeni
 tible de

Dr. Mauricio Segura
 Radiólogo C.R. 4



Doña María enseña los resultados del ultrasonido que le hicieron, como se ve en las fotos de al lado.